



Komunikace s rodiči potenciálního dárce orgánů

MUDr. Tamara Čábelová

Oddělení dětské intenzivní medicíny

Fakultní Thomayerova nemocnice

Vali - 15let



- 1.9. v poledne účastník dopravní nehody motocyklu a osobního automobilu
- Na místě bezvědomí, bezdeší - intubována, patrný krvavý výtok z nosu a levého ucha
- Vstupní CT:
 - **SDH vpravo T-F-P do 12 mm s přetlakem středové struktury doleva 10 mm**, stišťená P PK, nelze vyloučit i krvácení podél tentoria vlevo a podél falxu, SA prostory zašlé, IV komora není diferencovatelná - **edém mozku**. Pneumocefalus vpravo F-T, vlevo při mast. sklípcích, kde vlevo v mast. sklípcích patol. obsah - nejspíše fisura O kosti vlevo pokračující do sklípků mast. výběžku a dále i do sfenoidu - patol. obsah v obou sfenoideálních dutinách, hemosinus bilat. - **fraktura base lební**
 - Skelet páteře, perif. skeletu bez jasných traumat. změn, pouze diskretní posun v oblasti syndesmózy kosti stydké s posunem do 2-3 mm.
 - Velmi výrazné známky **kontuze plicní tkáně oboustranně** s max. apikálně a dále dorso-basálně. PNO neprokazují. ETK nad bifurkací.



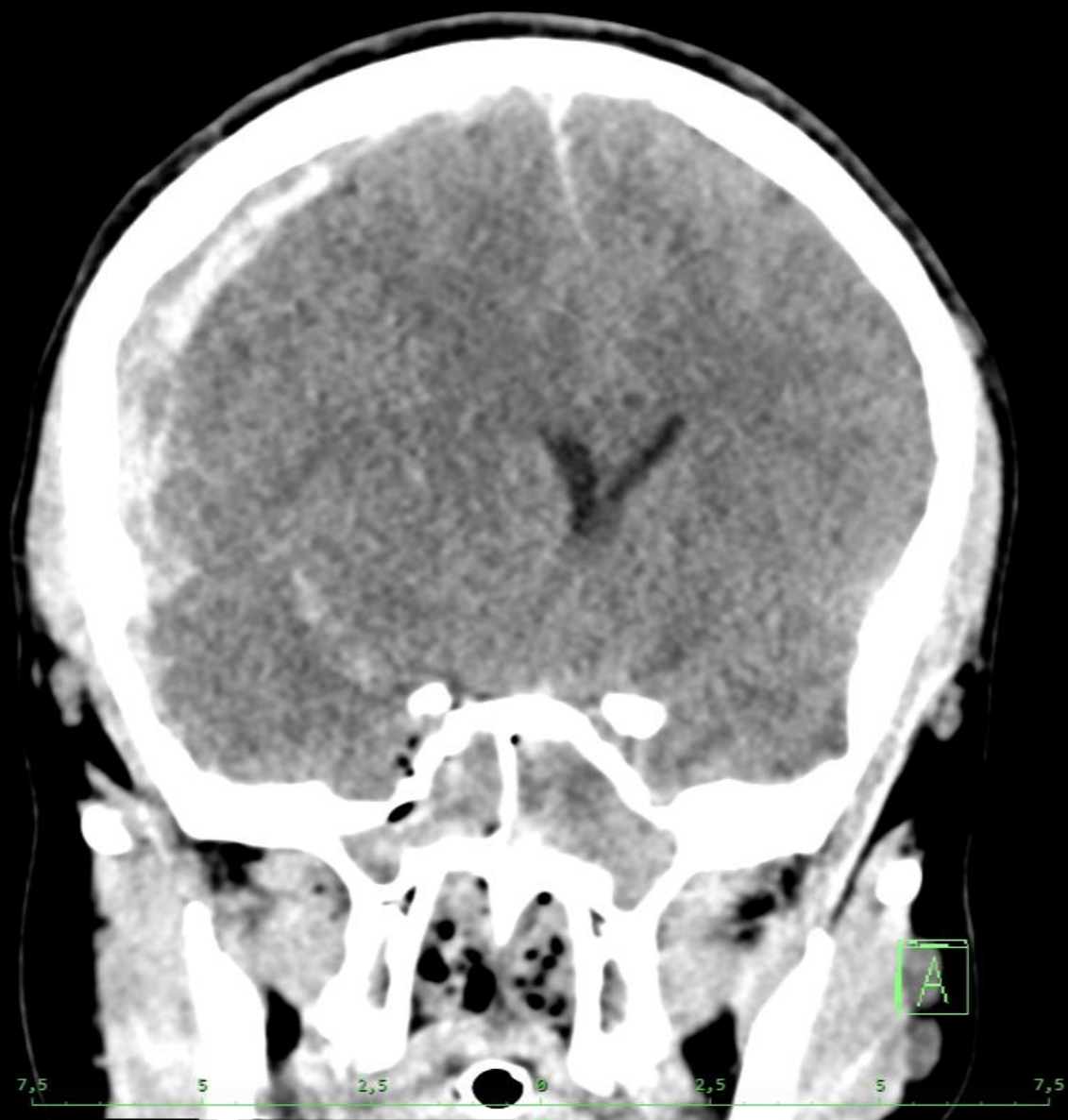

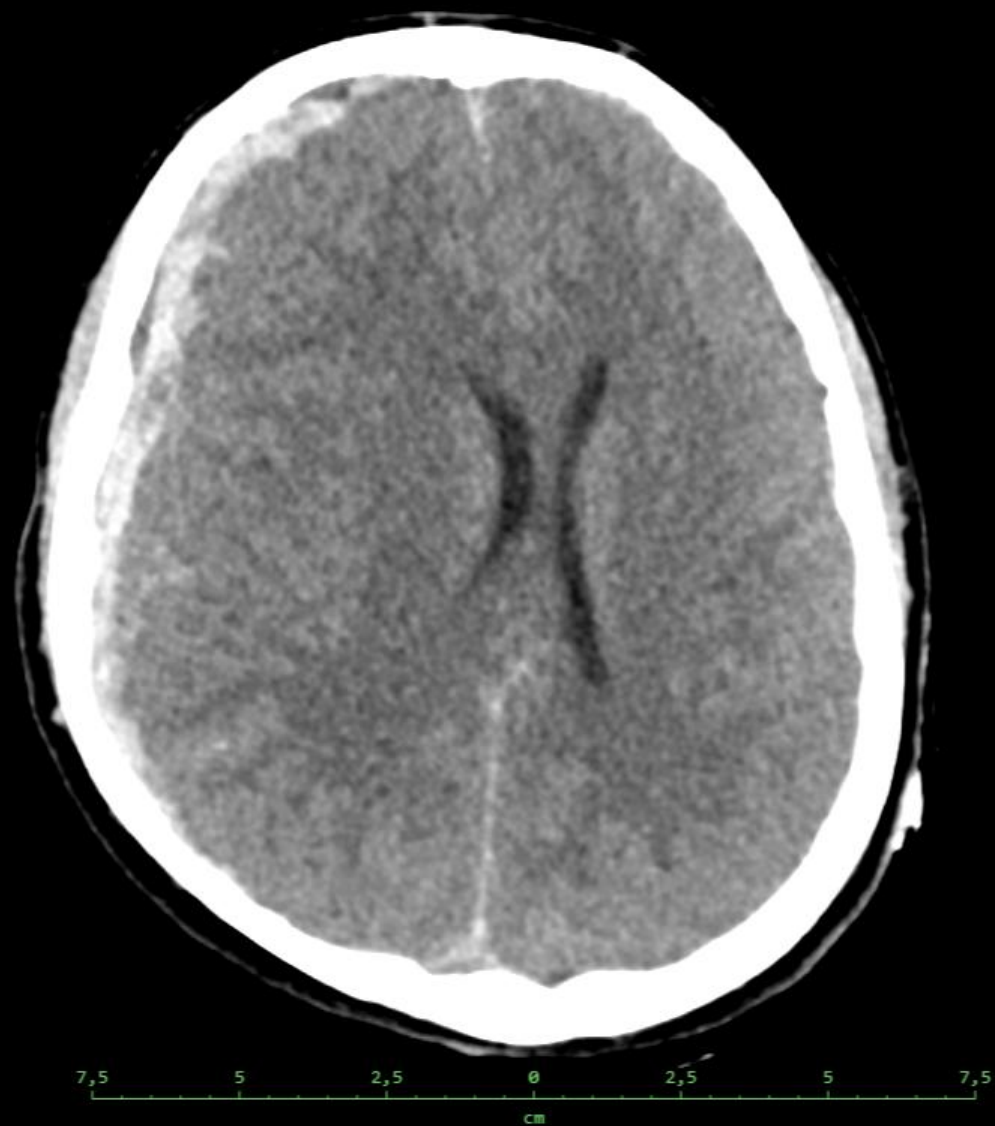

1.9.2024



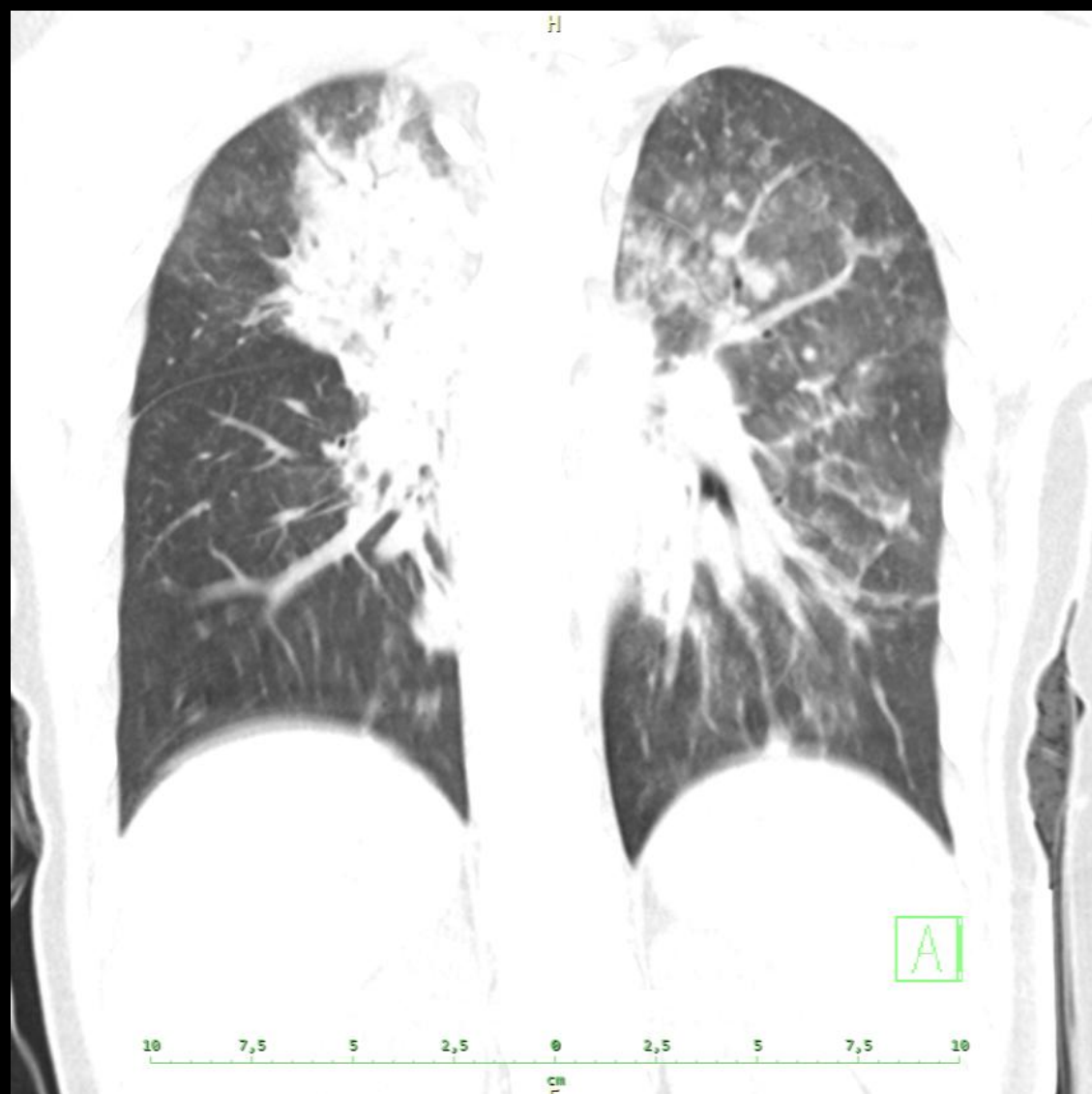

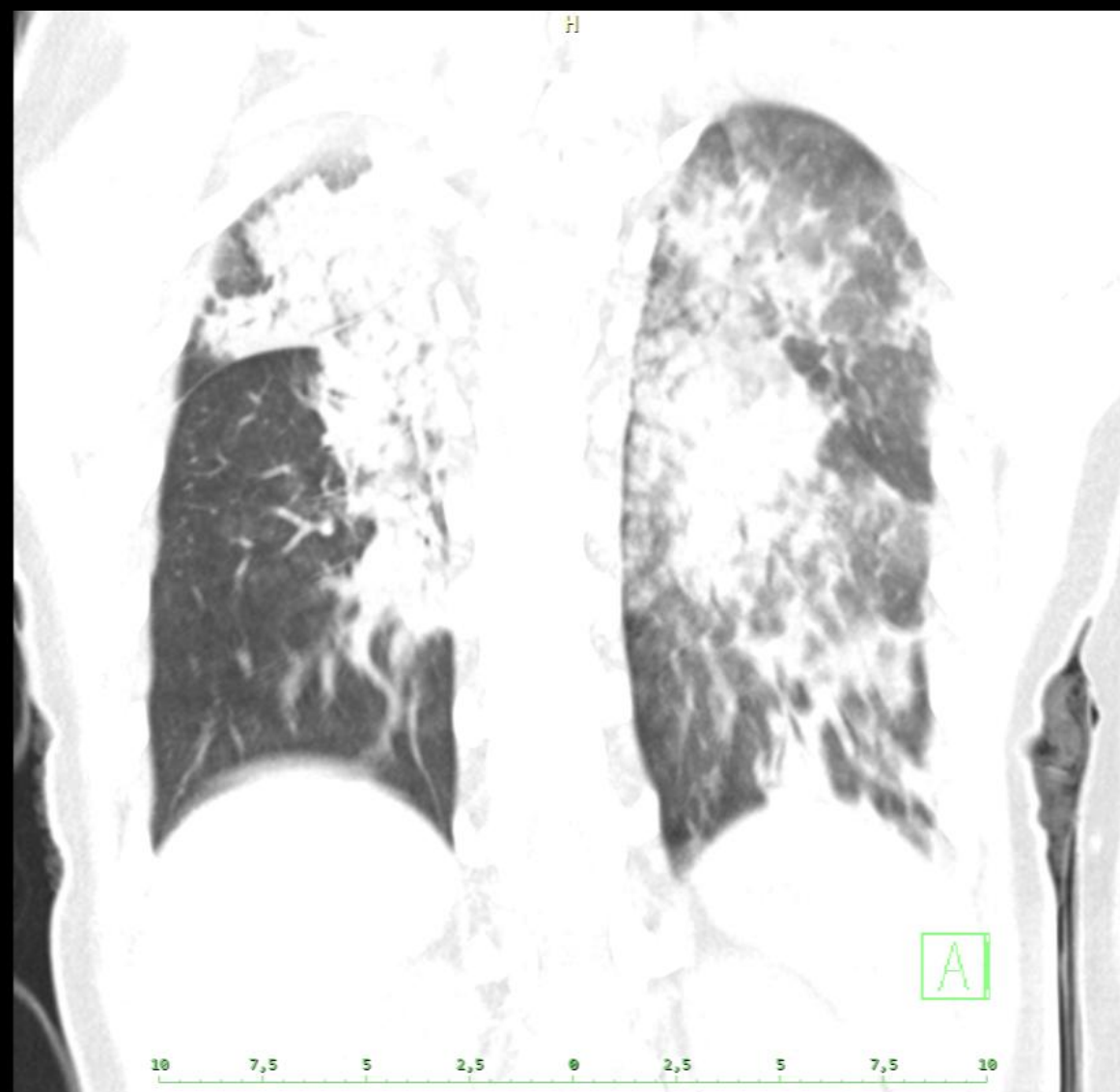

- Vstupní obj. nález (bez sedace): GCS 3bb, zornice mydriatické nereagující na osvit, serosangvinolentní sekrece z levého zvukovodu
- Zajištěny invaze
- Oběhově stabilizovaná na malé dávce noradrenalinu
- Operační výkon:
 - V CA traumaflap vpravo, osteoklastická široká kraniotomie vpravo, durotomie. Odsáváme koagula hematomu, **mozek oteklý, nepulsuje**. Zdrojem krvácení **četné kontuze FT**, které jen obtížně ošetřujeme bipolární koagulací a surgicellem. Pečlivá stasa, plastika pleny pomocí periostu, sval resekován. Drain 2x na aktivní sání, steh rány. Poté ještě ICP čidlo F vlevo. Výkon bez komplikací.

První kontakt s rodinou

Otec s manželkou - matka

"Co dělala v Praze? Měla být u
otce v Hradci"

"Jak to, že jela na motorce, když to
měla zakázané"

"Ona měla piercing?"

1.9.2024



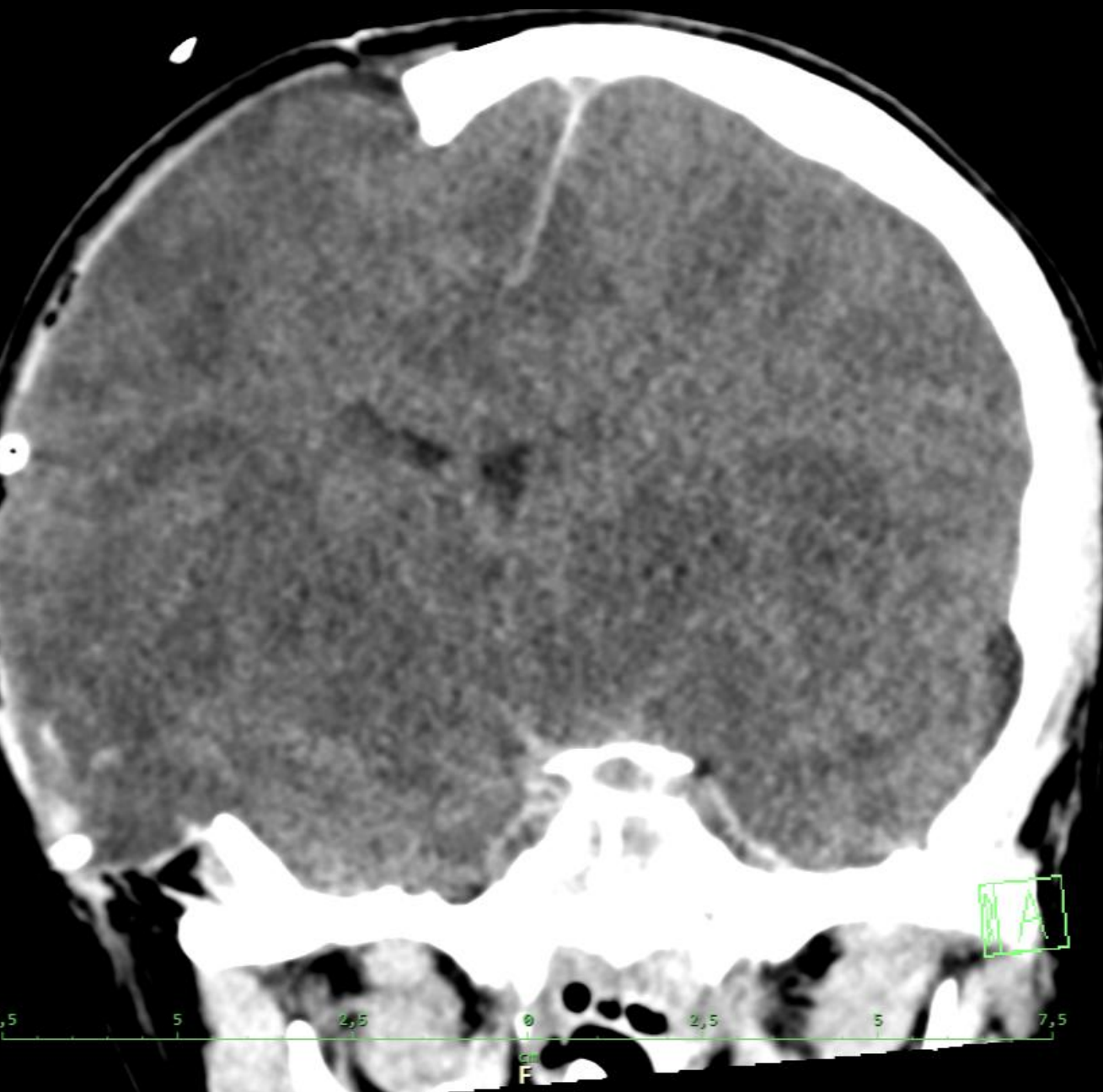

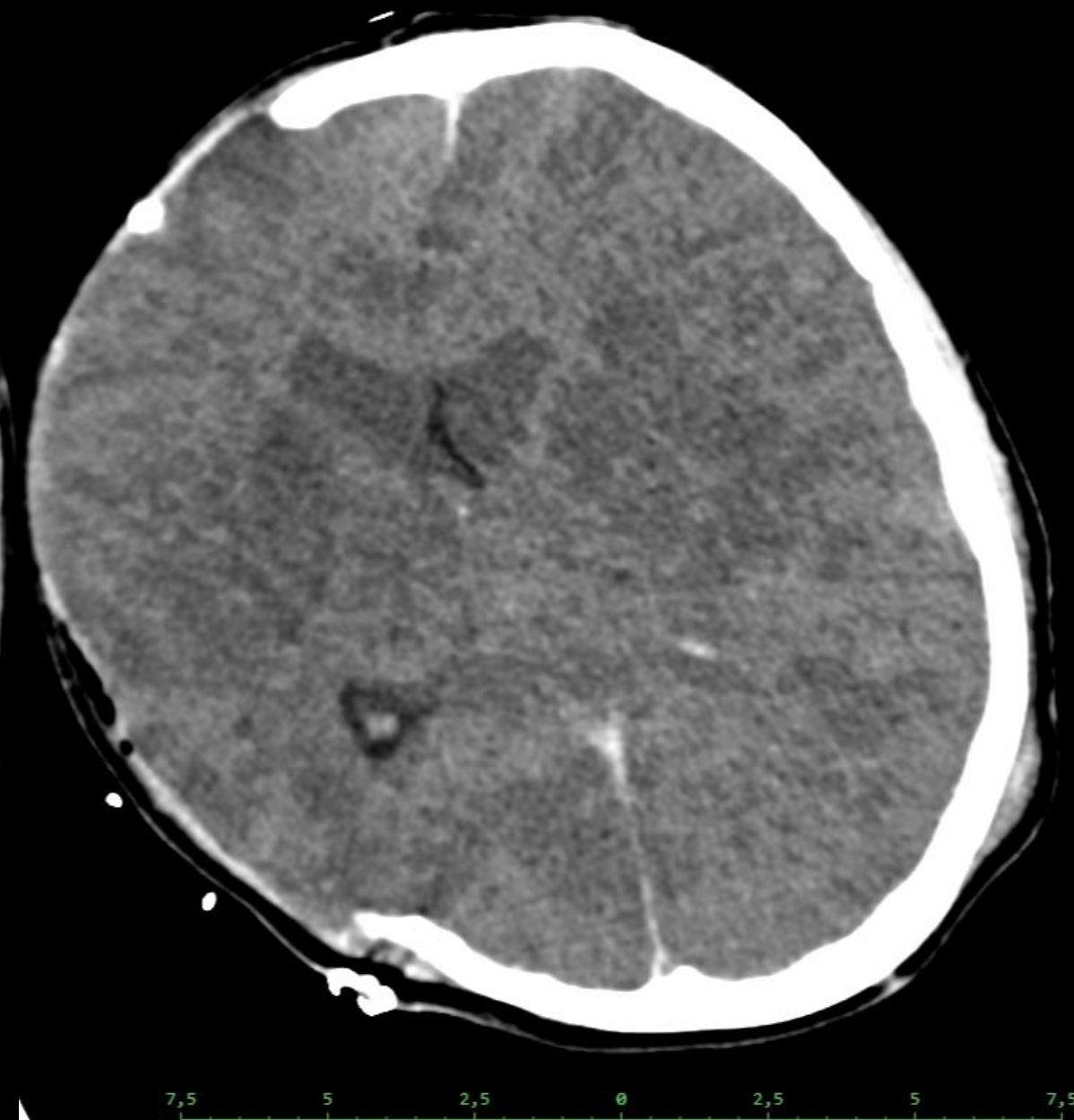

2.9.2024

Druhé setkání s rodinou

Otec s manželkou - matka s partnerem a sestrou Vali

"My o tom už přemýšleli a chtěli
bychom aby Vali darovala
orgány"

"Ona chtěla pomáhat, byla hodně
citlivá, měla ráda děti... Určitě by
souhlasila"

"Aspoň něco dobrýho z tohohle
pr****u..."

Sdělení infaustní prognózy a
otevření tématu dárčovství
orgánů

"No to ne! V žádném případě"

"Proč by měla někomu pomáhat, když jí
nikdo nepomohl"

"Nebudete ji porcovat jako prase"

"Tak ať dá někdo mozek jí"

"Vy jen čekáte, až ji budete moct
rozřezat! Ale to ne!"

"To vám nedovolím"

Závěr - otec souhlasí. Matka si nechává čas na rozmyšlenou

3.9.2024

Třetí setkání - s matkou

jejím partnerem a druhou sestrou Vali

"Stále jsem se nerozhodla"

"Chtěla jsem ji ještě vidět, aby mi poradila co mám
dělat"

"Večer jsem byla rozhodnutá, že řeknu NE, ale ráno
jsem si řekla, že ji chci ještě vidět než to řeknu"

"Víte, já vím, že ona by souhlasila, ale vždycky prosadila
svou, s otcem si něco domluvili a mě potom ukecali.
Ale teď už mě neukecá a já konečně můžu mít poslední
slovo"

"Konečně může být po mém!"

5.9.2024

Komunikace....



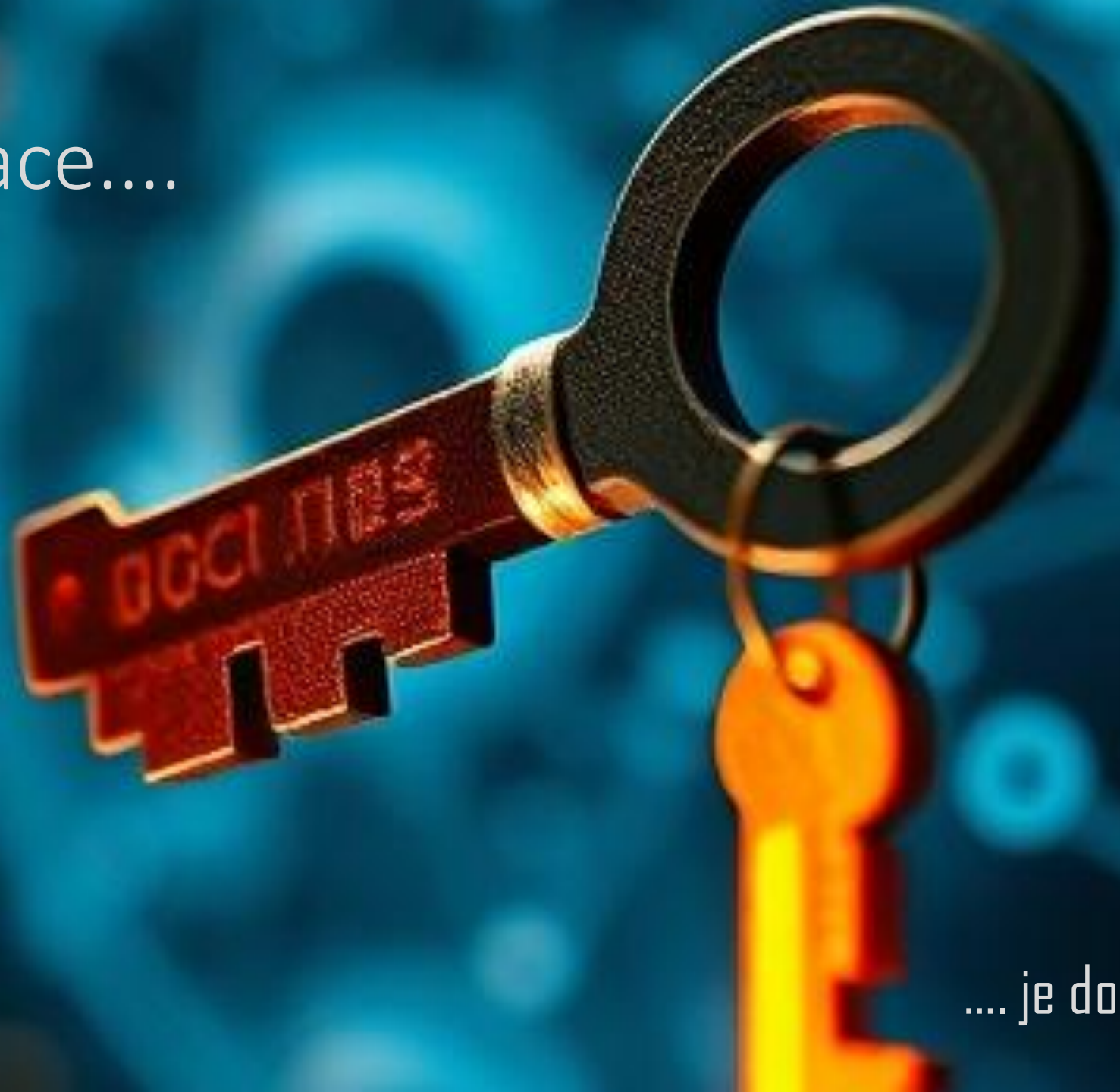

.... je dovednost!



CENTRUM
PALIATIVNÍ
PÉČE



espero

paliativnicentrum.cz/kurzy/espero

Pár tipů pro dobrou komunikaci



Set a Setting

Set

- Připravte se na rozhovor – cíl komunikace
- Dejte si čas

Čím víc budete v klidu, tím lépe rozhovor proběhne

Setting

- Vhodný prostor a jeho uspořádání
- Počet lidí a jejich role
- Čas



Co je důležité...

- Pravdivost a autenticita - neverbální složka projevu
- Přizpůsobení jazyka - vyhýbat se složitým obrátům
- Přiměřené množství informací a ověřování porozumění
- Práce s emocemi - každá reakce je normální!
- Ticho je v pořádku!
- Co nikdy neříkat - "já vím, jak Vám je" apod.
- Opatrně s fyzickým kontaktem

Dejte jim čas! Všechno co můžete...



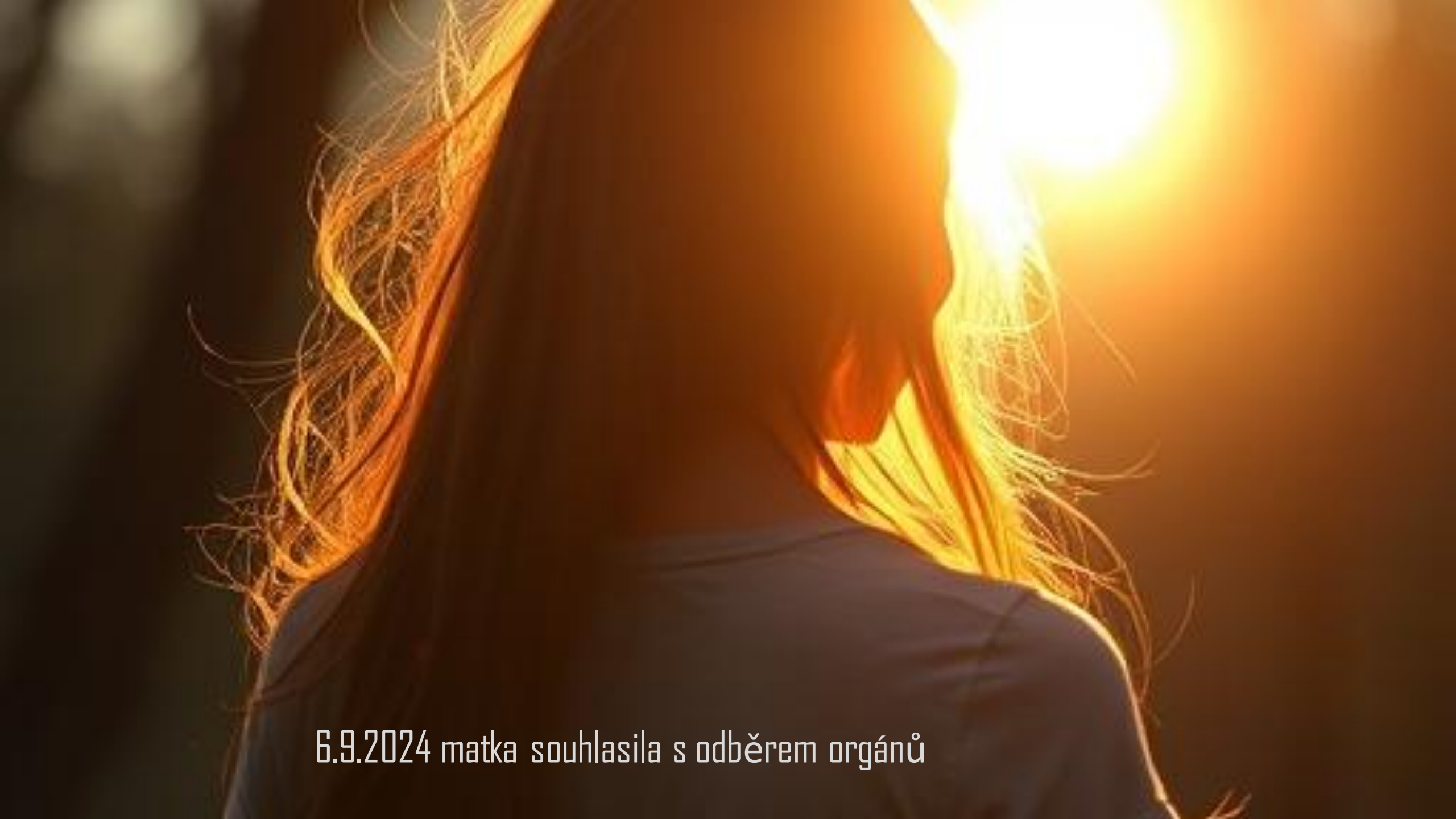

6.9.2024 matka souhlasila s odběrem orgánů

There's
something
good in
everyone



Register for organ donation on reborntobealive.be



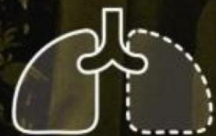

Reborn to be alive
ORGAN DONOR FOUNDATION

Děkuji za pozornost

A AI a Reborn to be alive za obrázky....